Selkärangan normaalit mutkat hyvässä ryhdissä (normaali) ja oiennut ryhti (tanssija) (2).



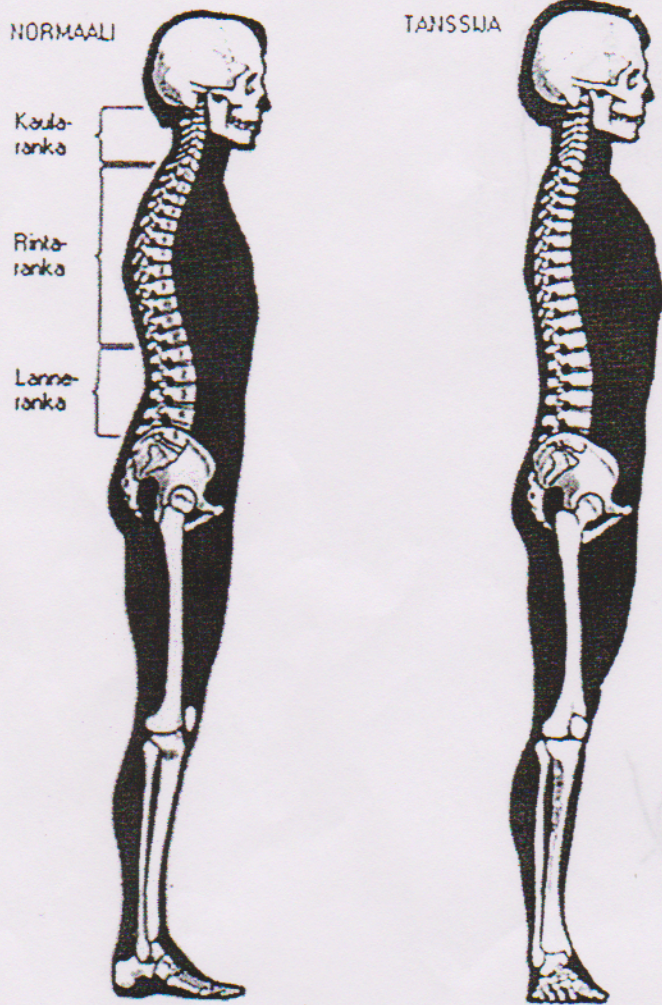

Hyvässä ryhdissä näkyvät selkärangan normaalit mutkat (kaksois-S):

- kaularangan lordoosi
- rintarangan kyfoosi
- lannerangan lordoosi
- ristiluun kyfoosi